



Dr. K. Claes, Prof. Dr. S. Monstrey
Plastische Heelkunde/Brandwondencentrum

Wondzorgsymposium

25/01/2018

Casus



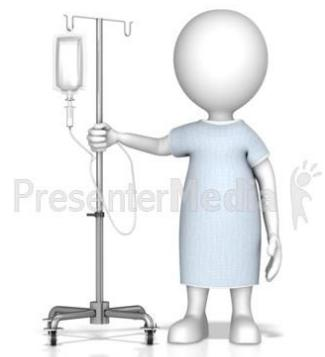

Man, 61j

- 08/2015: Graad 2 spinocellulair carcinoom anaal (cT2 cN1)
R/ Concomitante radio-chemotherapie
- 11/2016: abces linker lies
R/ drainage en debridement necrotisch weefsel
- 04/07/2017: chronische wonde linker lies
R/ exploratie: recidief spinocellulair carcinoom
→ chemotherapie

20/09/2017



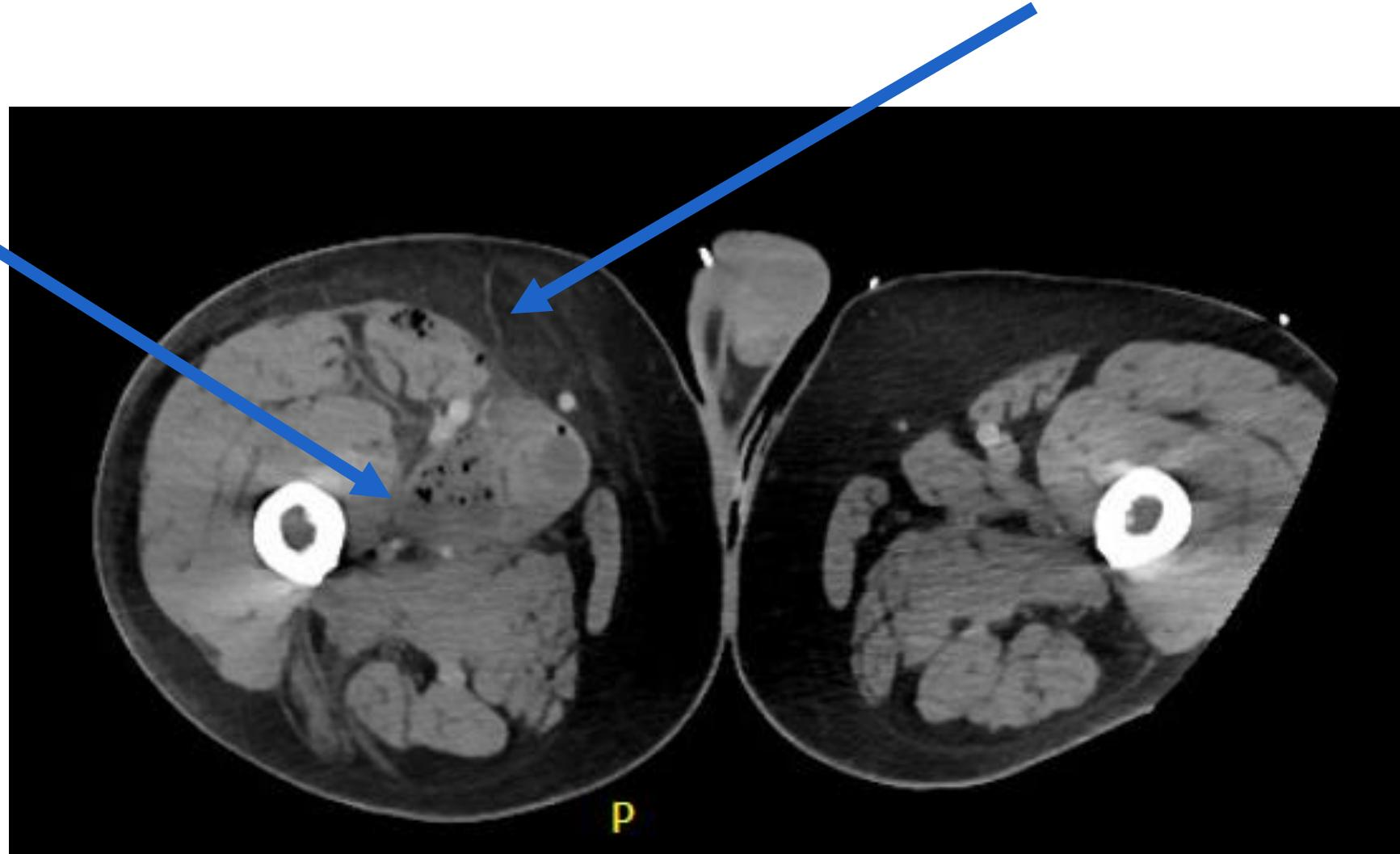

Casus



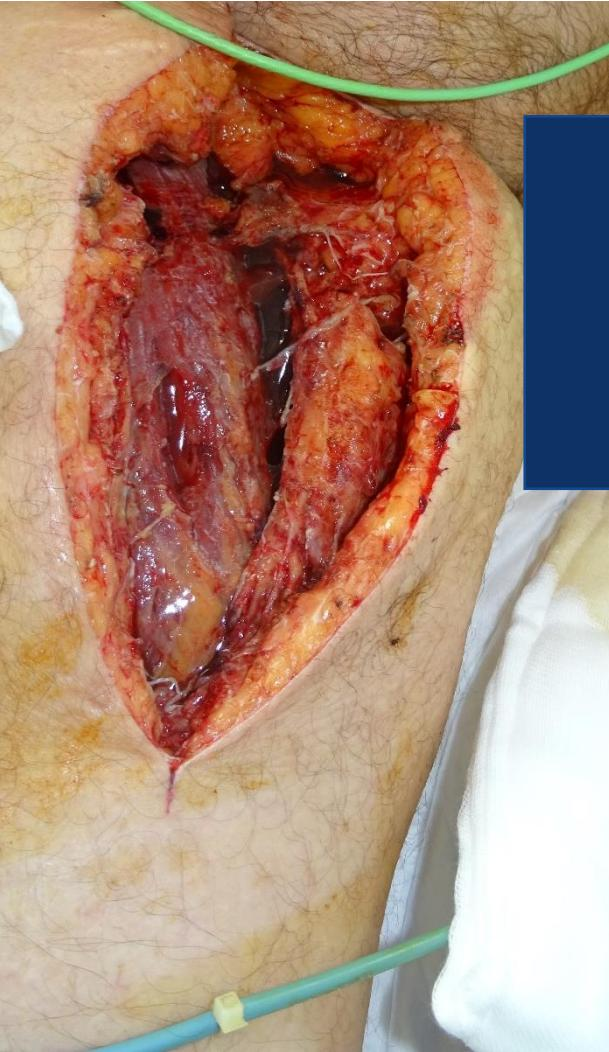

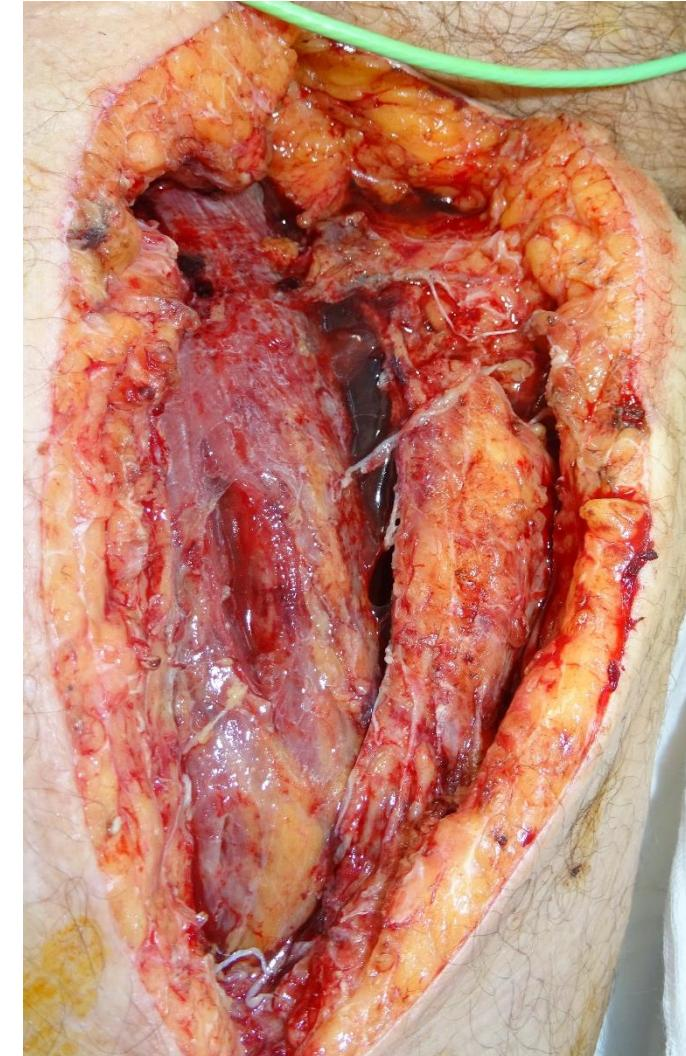

Casus



POD 5



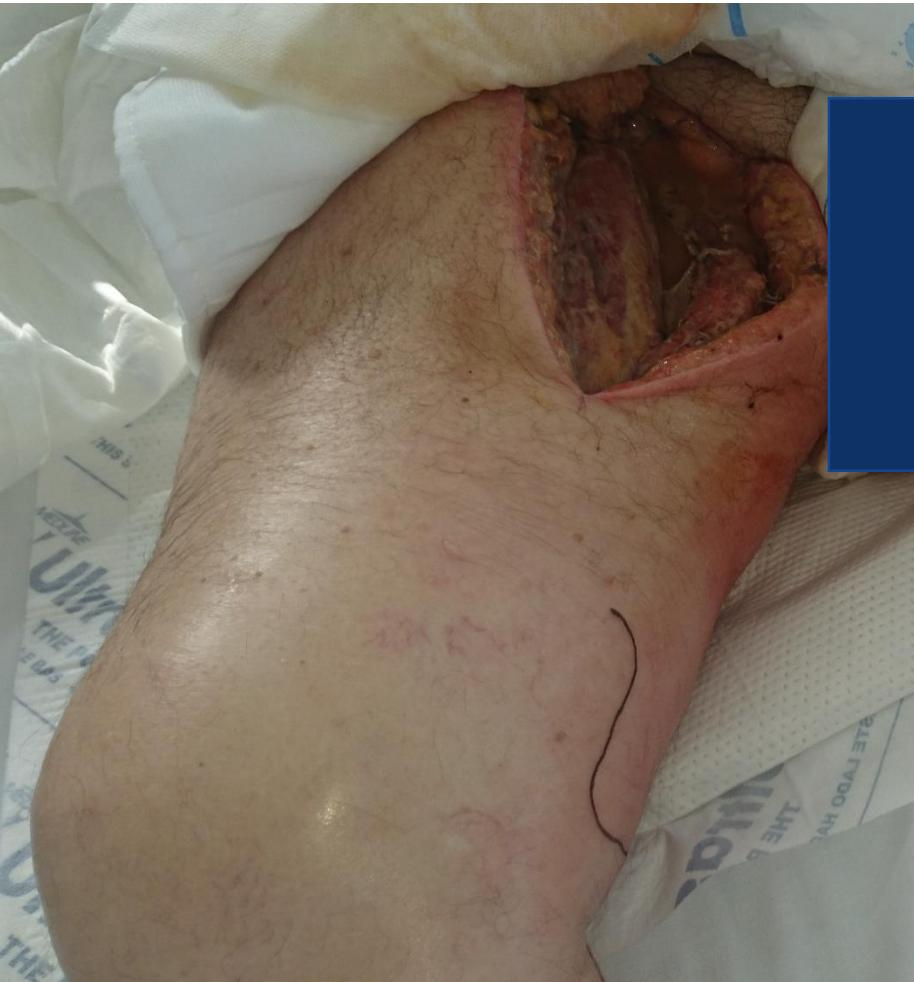

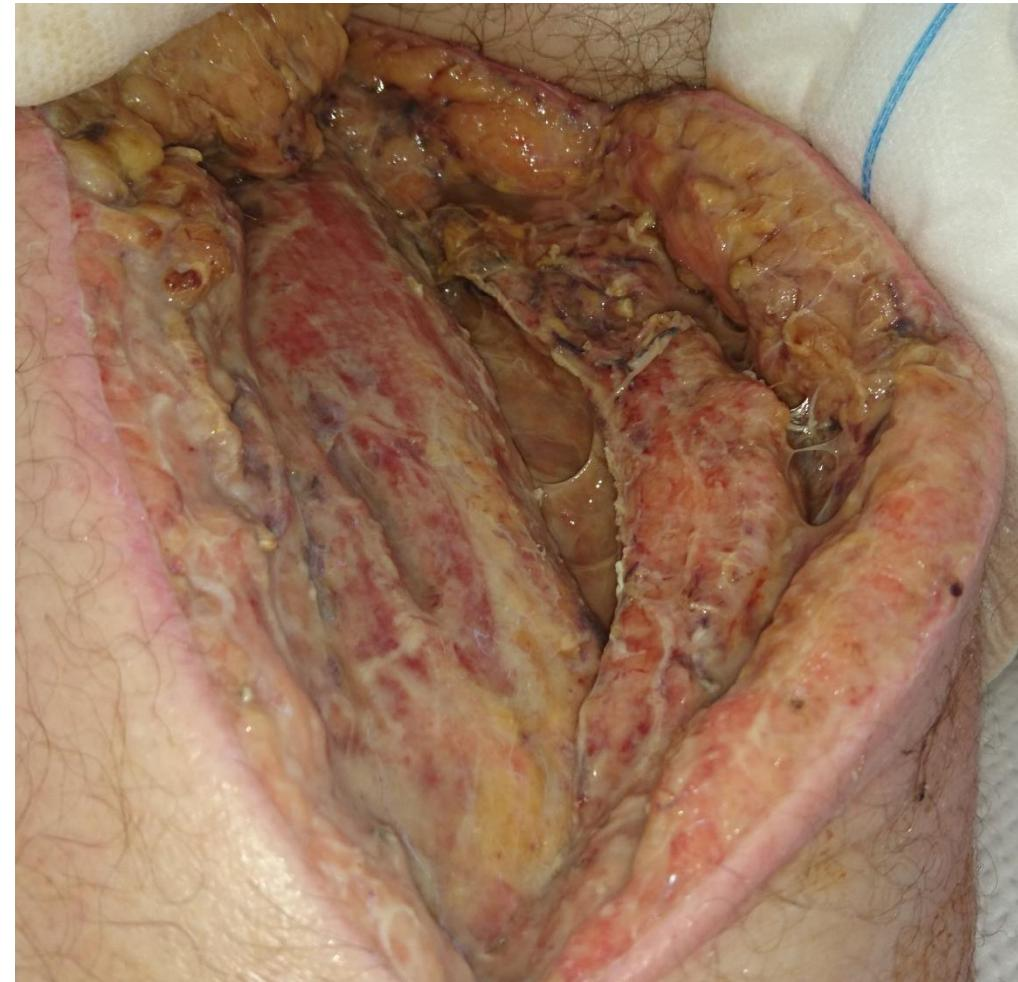

Casus



PresenterMedia

- 1) Debrideren en sluiten van de wonde
- 2) Debrideren en onmiddellijk plaatsen NPWT
- 3) Debrideren en plaatsen NPWT POD 1
- 4) Bedside debridement en lokale wondzorg



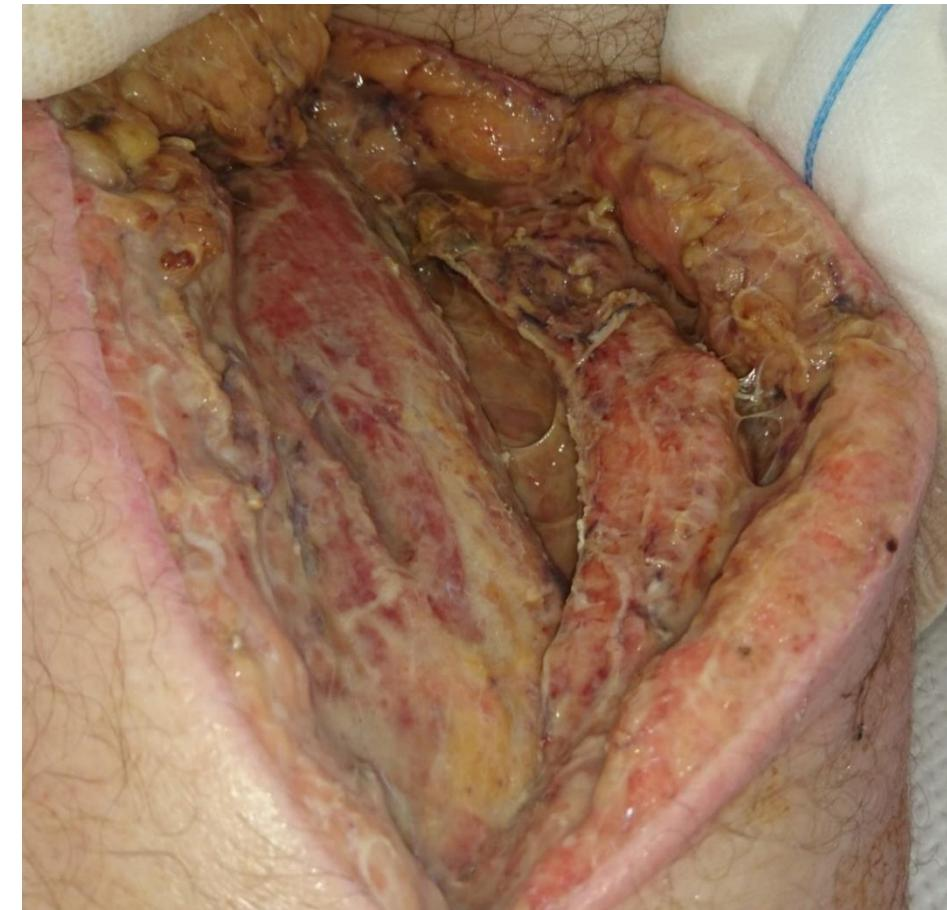

Casus



26/09/2017: bijkomend debridement + plaatsen NWPT
POD1



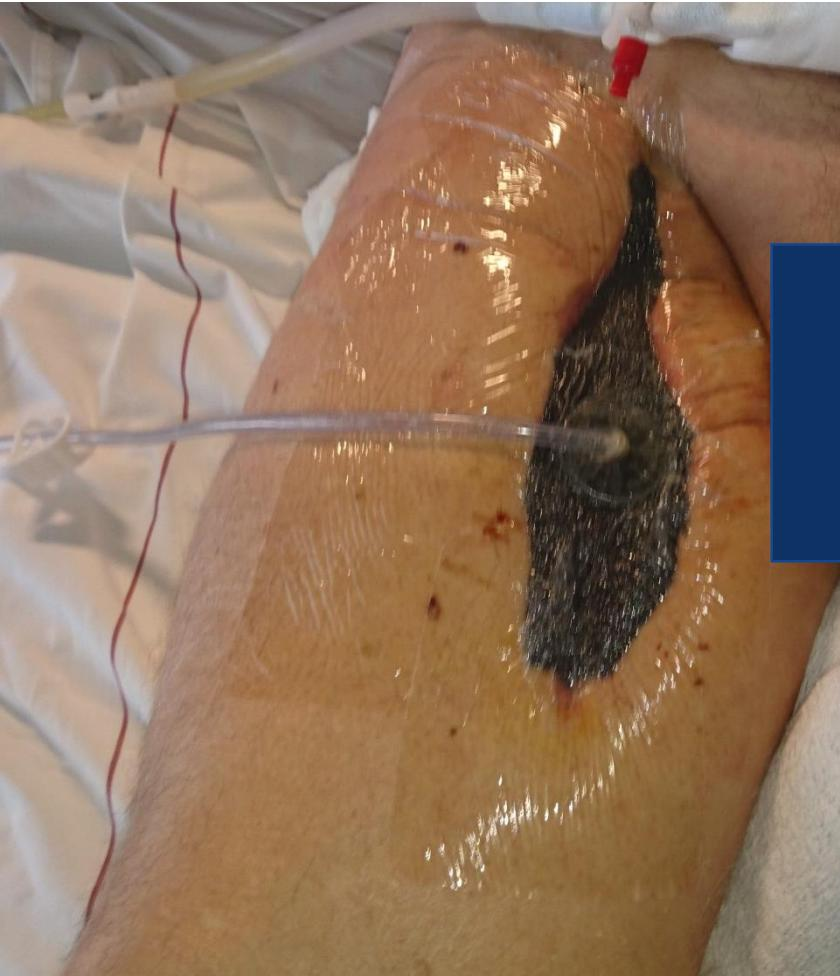

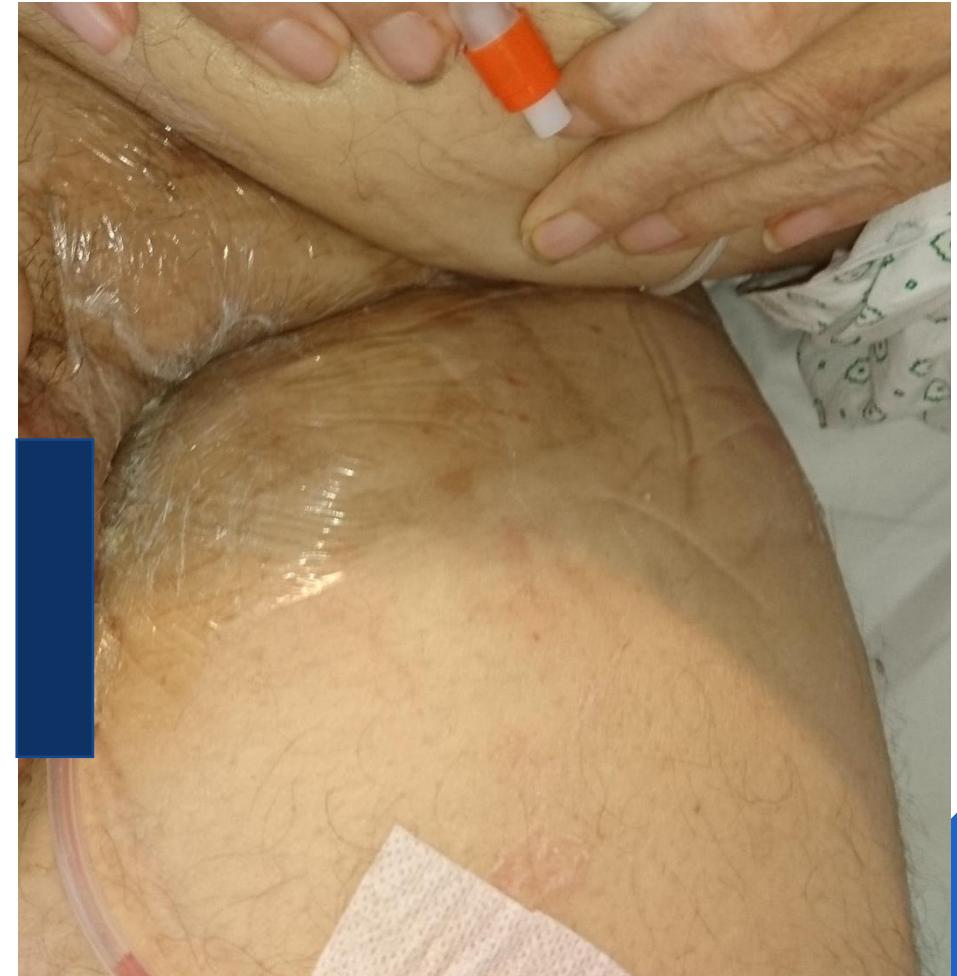

Casus



26/09/2017: bijkomend debridement + plaatsen NWPT
POD1

POD 7



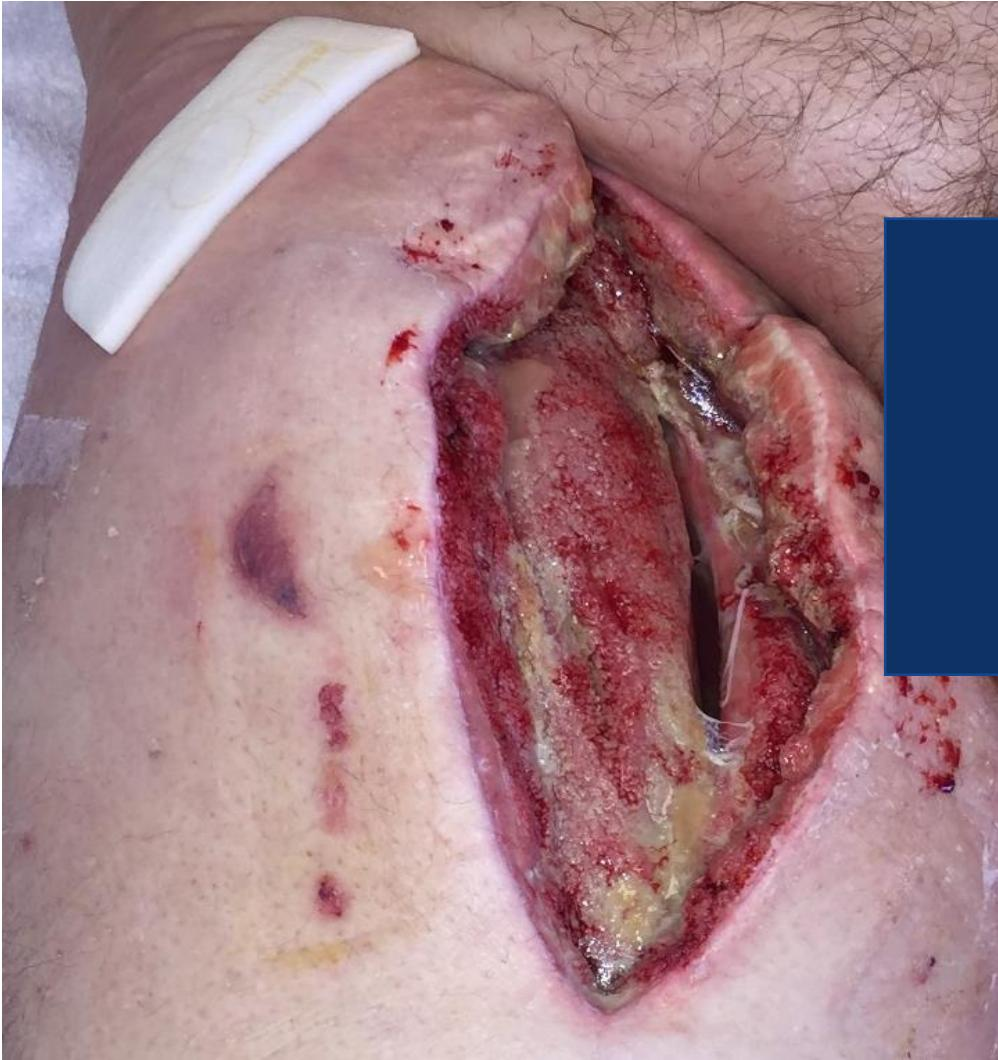

Casus



PresenterMedia

- 1) Debrideren en huidtransplantatie
- 2) Debrideren en sluiten van de wonde
- 3) Debrideren en flapreconstructie
- 4) Verder NPWT



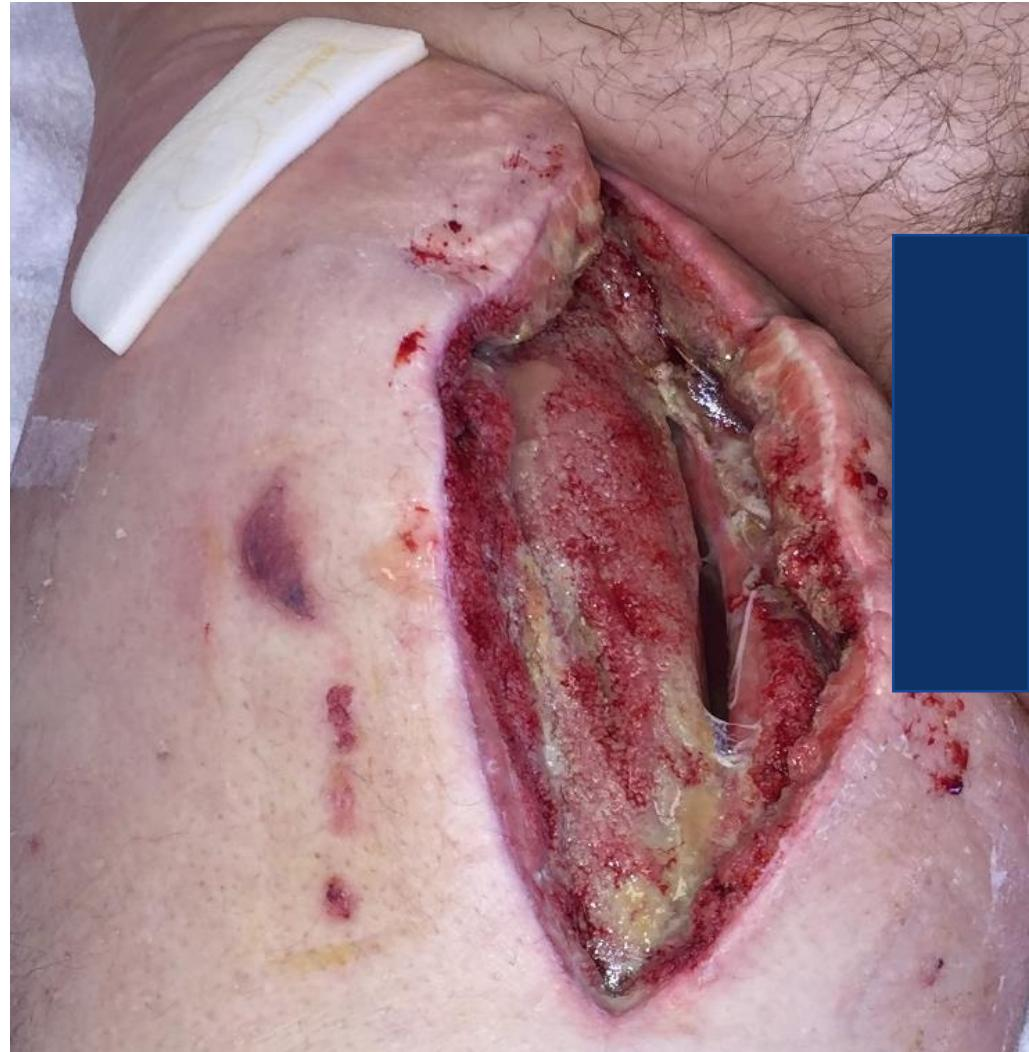

Casus



18/10/2017: debrideren en primair sluiten wonde



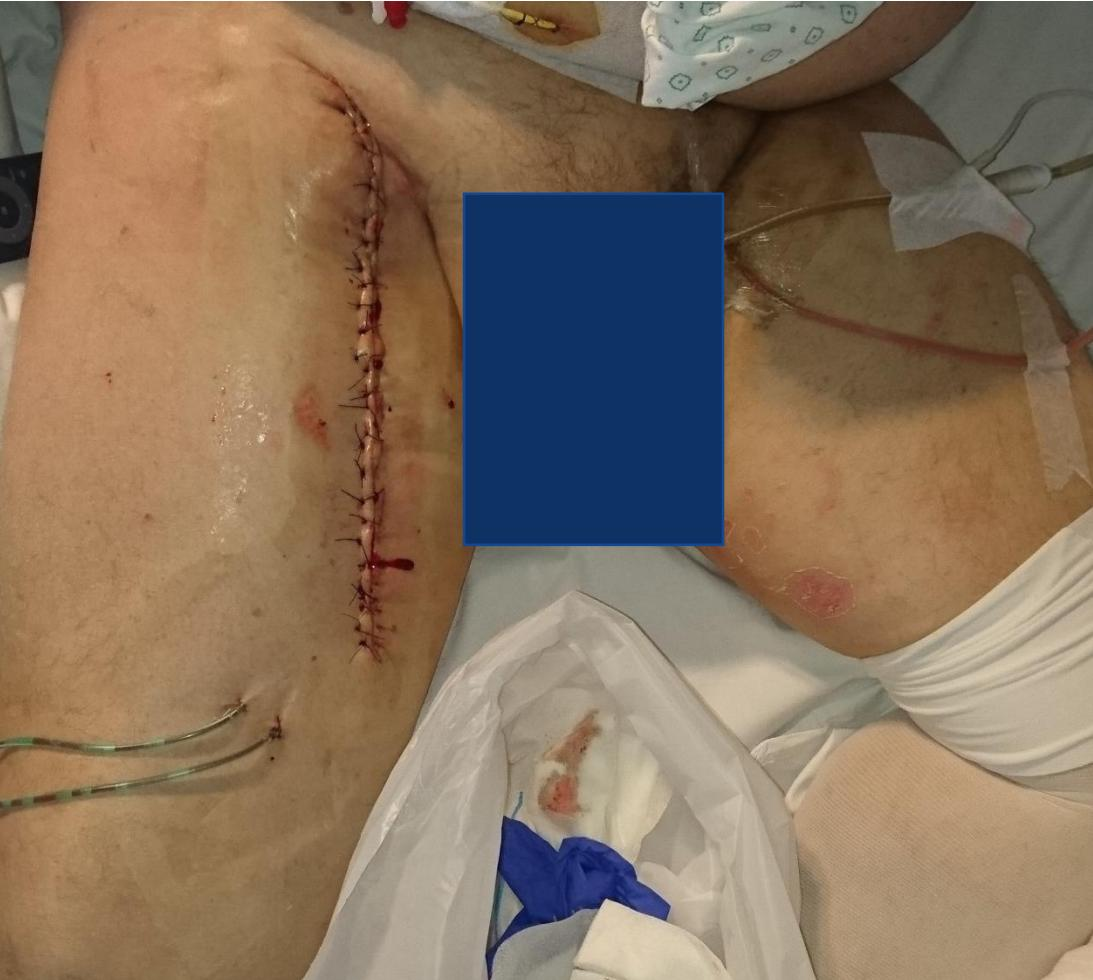

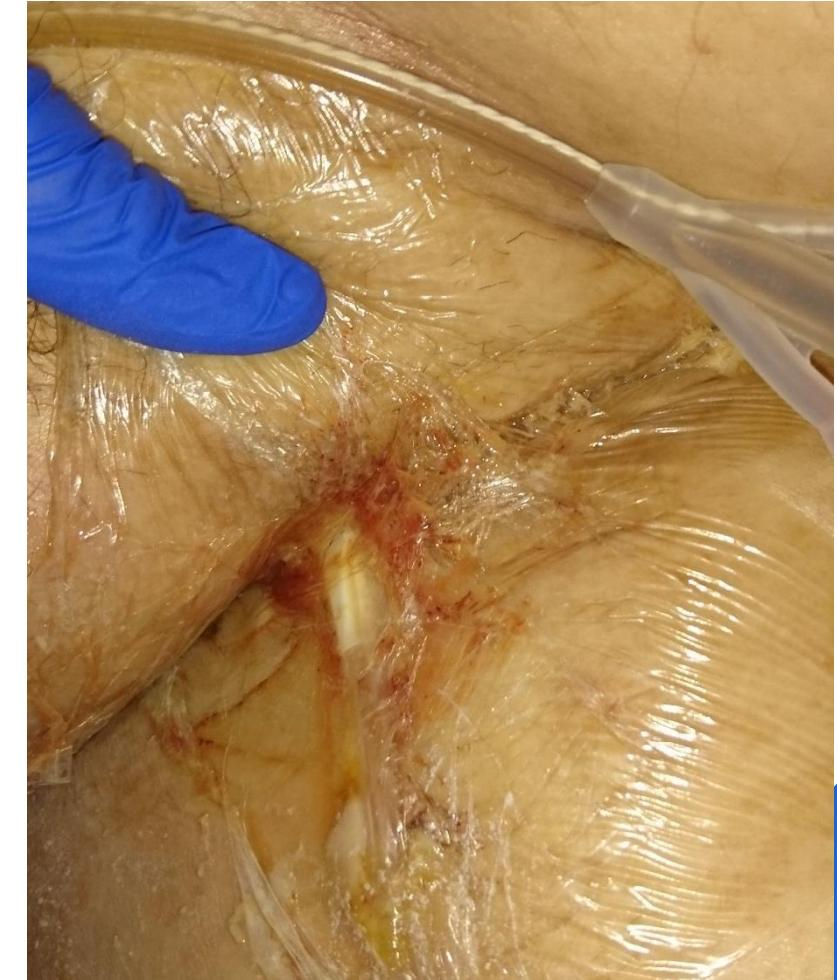

Casus



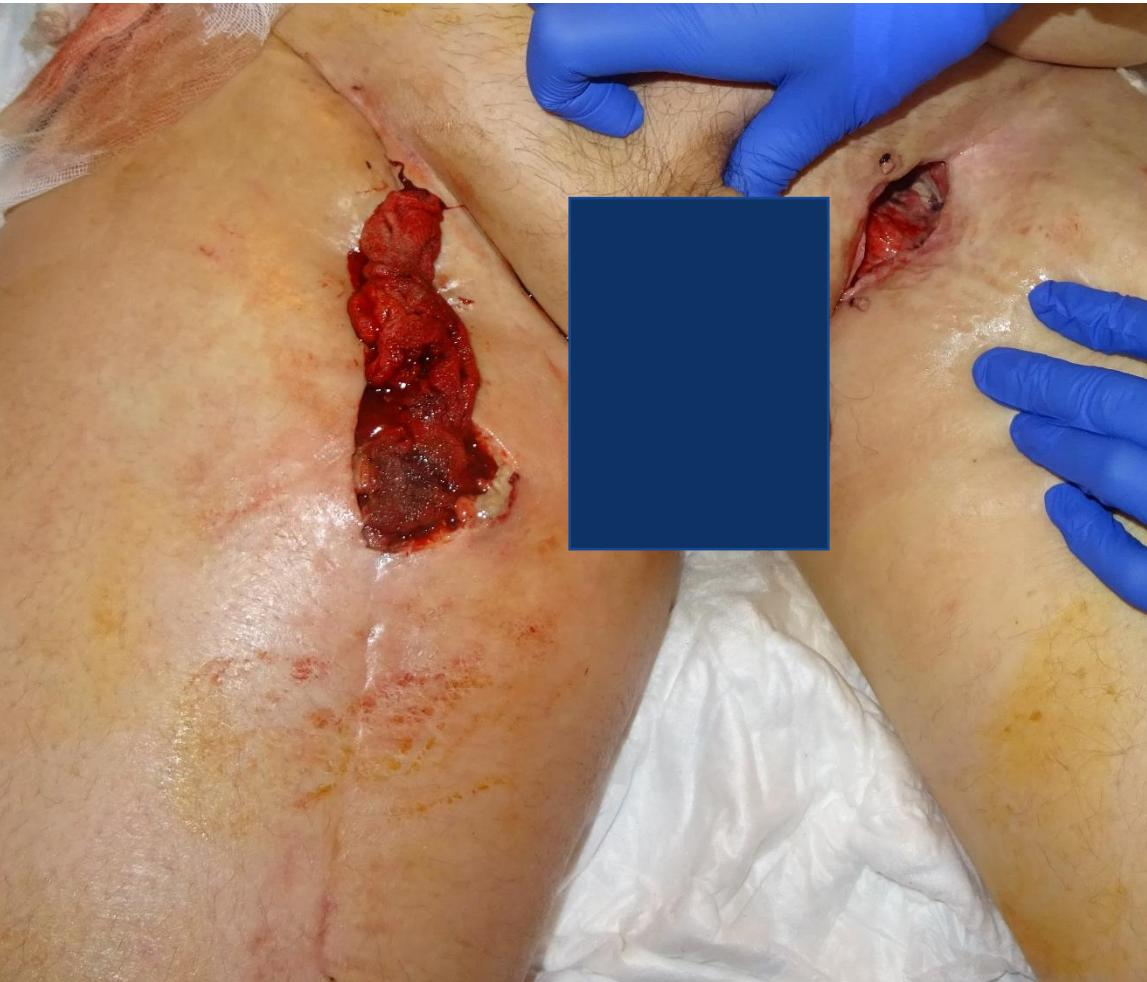

Casus



POD 6



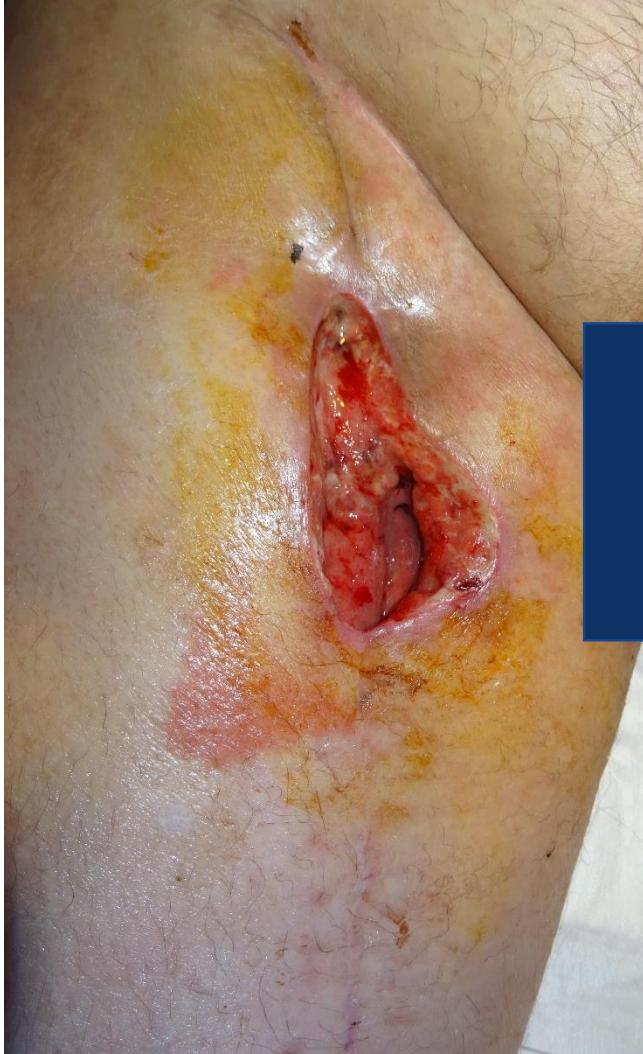

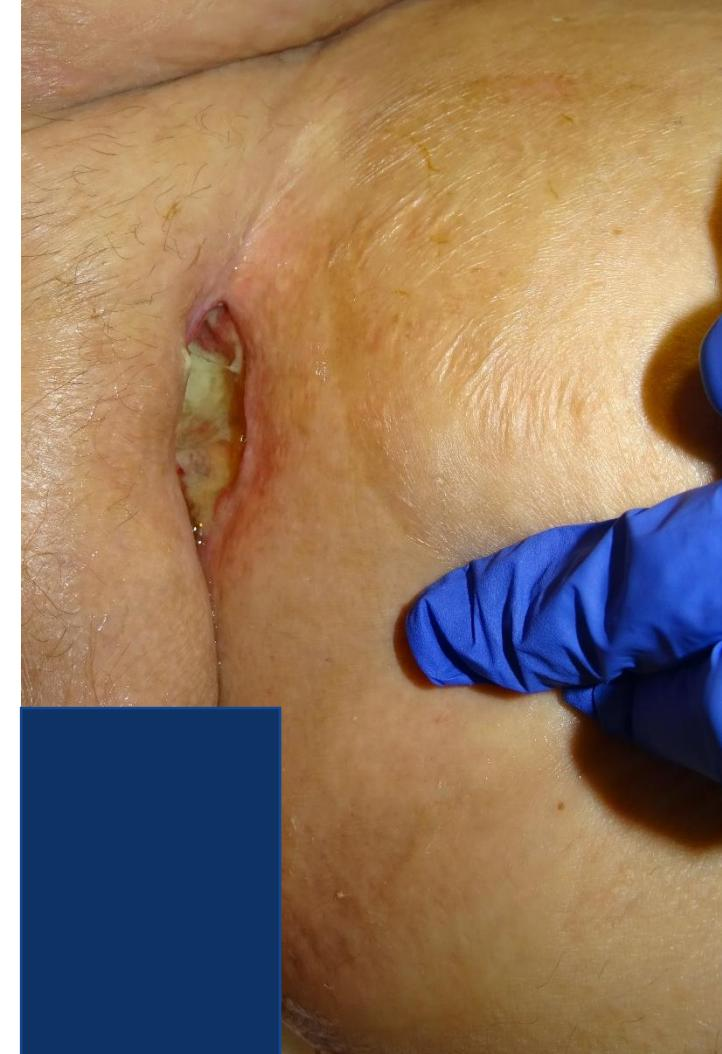

DR. KAREL CLAES

Staflid

Plastische Heelkunde

Universitair Ziekenhuis Gent
C. Heymanslaan 10 | B 9000 Gent
T +32 (0)9 332 21 11
E info@uzgent.be

www.uzgent.be

Volg ons op

